

かたい、シコリ・腫れ・できものがある



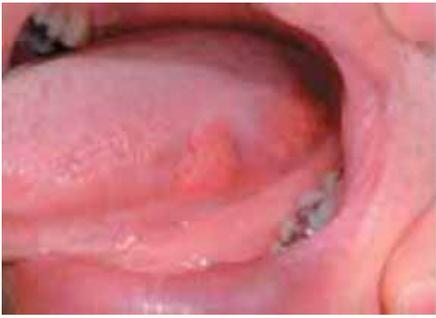

舌の左ふちに発生した舌がん。
盛り上がった表面はザラザラしています。



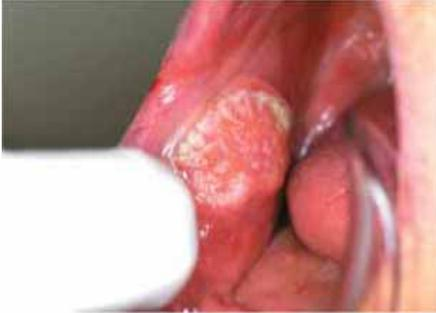

「しこり」や「腫れ」は要注意です。
写真は右側の頬にできたしこりで、頬粘膜がんです。

舌がうまく動かなくなった



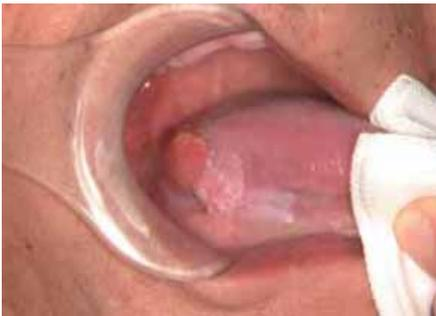

舌に発生した「腫れ」です。表面はやや硬く、赤い部分と白い部分があります。生検の結果はがんでした。

口が開けにくくなった

くちびるや舌がしびれる

口に中に痛い部分がある

首の周りのリンパ節が腫れている

*写真の出典は、すべて『がんとうどう向き合うか 口腔がん』（がん研究振興財団）から引用

上記の症状にひとつでもあてはまる場合は、歯科医院を受診しましょう。