

最近、歯が浮くような感じがする



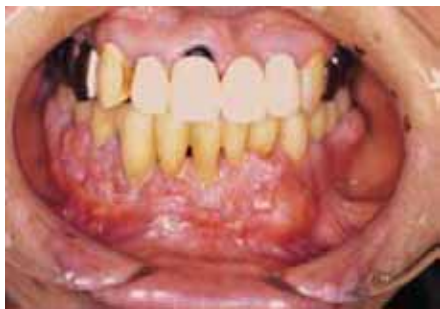

歯肉がんでは歯を支えている骨が吸収されるため歯がぐらつきます。写真は歯のぐらつきの原因になった下顎の歯肉がんです。ぐらついた歯のまわりの歯肉が盛り上がり潰瘍(ただれ)をつくっています。

白っぽい、できものがある



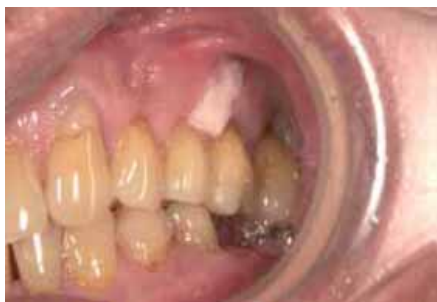

白くなっている左上の歯ぐきは 要注意です。粘膜が白くなる病変の中に「はくばんしょう白板症」というものがあり、がんになることもあります。

赤く、ただれている(出血している)



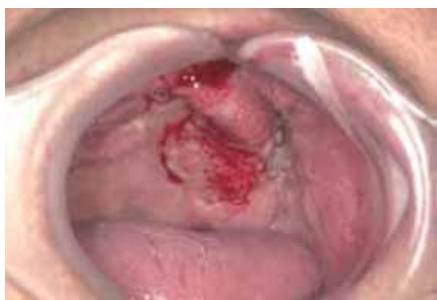

がんの表面はただれたりえぐれたようになるのでちょっとした刺激でも出血します。写真は出血の原因となった<sup>こうがい</sup>口蓋から歯肉にかけて発生したがんです。

かたい、シコリ・腫れ・できものがある



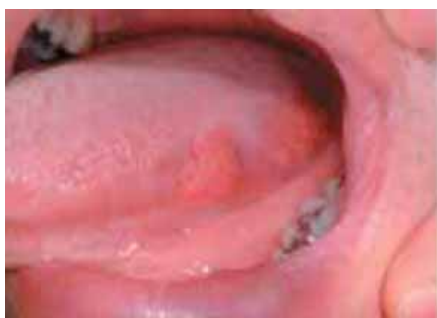

舌の左ふちに発生した舌がん。  
盛り上がった表面はザラザラしています。



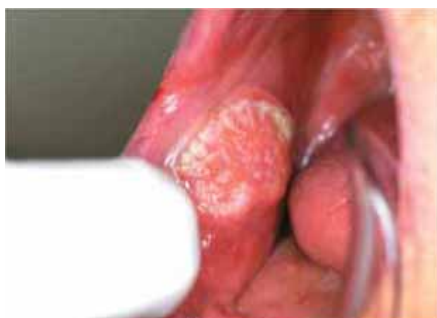

「しこり」や「腫れ」は要注意です。  
写真は右側の頬にできたしこりで、頬粘膜がんです。