

口腔がんセルフチェック

最近のお口の中の変化など、あてはまるものがないかセルフチェックをしてみましょう。

口内炎が2週間以上治らない



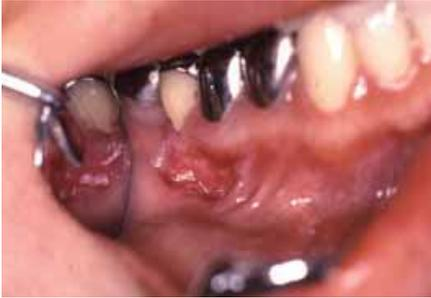

2週間様子を見ても治らない口内炎に似た口の「荒れ」は要注意です。写真は口内炎によく似た歯肉がんです。

抜歯した傷がなかなか治らない状態が続く

原因不明の歯のぐらつきがある

かんだ傷が治らない 入れ歯やさし歯が当たってできた傷が治らない



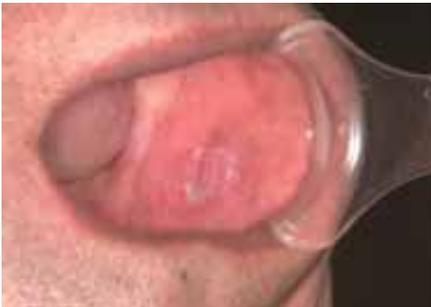

左側の頬に発生した頬粘膜がん。白っぽくなった粘膜の表面はザラザラし、しこりになっています。

入れ歯が痛みや腫れで合わなくなったり、違和感がある



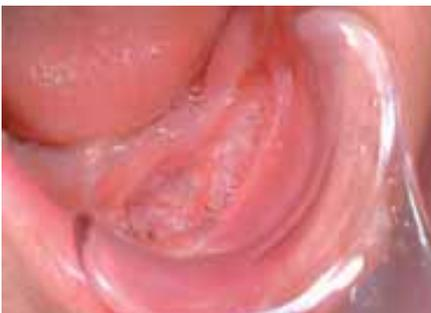

左下の歯ぐきに発生した歯肉がん。表面がえぐれたような潰瘍(ただれ)になっています。



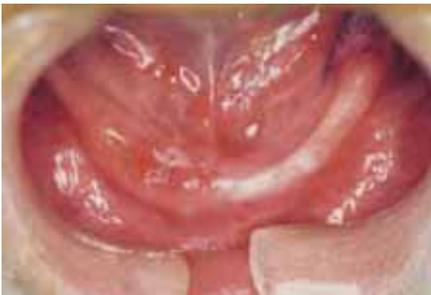

写真は入れ歯が合わなくなって歯ぐきの痛みの原因になった右側の下顎の歯肉がんです。